Symptomen: periorbitaal hematoom; diplopie; enophthalmus, subconjunctivale bloeding; caudale verplaatsing laterale oog canthus; afwaking wangkoon; epistaxis; margo infraorbitalis/laterale orbitawand step; sensibiliteitsstoornis n. infraorbitalis; bewegingsbeperking mandibula



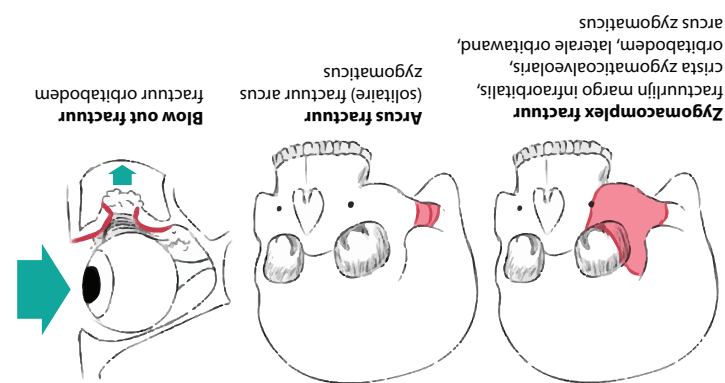

ZYGOMA EN ORBITA FRACTUREN

- Oefentherapie
- Oefentherapie (perizygomaticum, perimandibulair)
- Ophangdraden
- Intermaxillaire fixatie (IMF)
- Dentale spalken
- ORIF (open repositie en interne fixatie):
- Plaat osteosynthese
- Trekschroeven

CHIRURGISCH VS

- Ongecompliceerd
- Gecompliceerd
- Greenstick fractuur
- Communatieve fractuur
- Verrijzeld bot in veel fragmenten
- Vaak gepaard met omliggend weke delen letsel
- Geen verbinding naar milieu exterieur
- Verbinding naar milieu exterieur
- Perioost intact, geen tot geringe dislocatie
- Verrijzeld bot in veel fragmenten

CLASSIFICATIE

Vitale functies, GCS, ademweg, neurologisch letsel, thorax/buik/extremiteten letsel, schedelfracturen, dentoalveolair letsel, kaak- en aangezichtsfacturen,

EVALUATIE

KAAK- EN AANGEZICHTSFRACTUREN

MKA CHIRURGIE trauma



DENTOALVEOLAIR TRAUMA

CLASSIFICATIE

Glazuurfractuur; Kroonfractuur*; Kroon-radix fractuur* (A); Radixfractuur (B); Contusie; Avulsie (C); Subluxatie; Intrusie luxatie (D); Extrusie luxatie (E); Laterale luxatie (F); Fractuur proc. alveolaris (G)**

* met/zonder pulpa expositie

** gaat vaak gepaard met ander dentoalveolair letsel



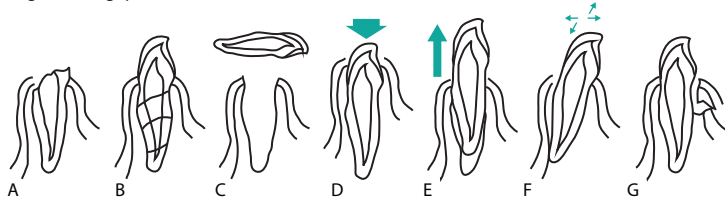

SYMPTOMEN

Pijn tijdens kauwen, percussie pijnlijk, mobiel element, gestoord contact met antagonist, sulcus bloeding, laesie en/of zwelling gingiva, wel/geen verstoorte sensibiliteits-test

BEHANDELING

- Conservatief
- Restauratie
- Repositie en fixatie
- Extrusie apexfragment
- Pulpa extirpatie
- Extractie

Termijn:

- Endodontie
- Orthodontie

AVULSIE TRAUMA

- vermijd contact met parodontaal ligament (wortelvlies)
- bewaar element in alveole, melk, fysiologisch zout of tussen omslagplooï en wang
- streef naar repositie binnen 20 – 40 min
- na repositie ten minste 2 weken fixatie d.m.v. spalk
- overweeg antibiotica profylaxe 5 dgn + chloorhexidine mondspoeling
- tetanus profylaxe

- Anatomische repositie voorwand, drain plaatsing
- Obliteratie (sinus opvullen met autoog bot, evt galea lap)
- Cranialisatie (sinus wordt onderdeel van schedelinhoud)

Behandeling:

CAVE: gestoorde drainage via ostea

Voorwand: impressie voorhoofd

Symptomen:



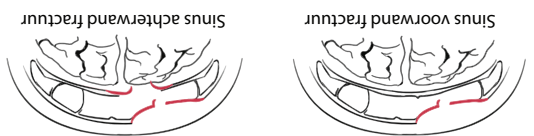

Classificatie:

SINUS FRONTALIS FRACTUREN

aangedane zijde; anterieure open beet (bilaterale fractuur); bloeding gehoorgang

Symptomen 5-6: oclusiestoornis; lokale zwelling; drukpijn tpv kaakkopje; niet palpabele nis n. alveolaris inferior; mobiele elementen tpv fractuur

Symptomen 1-4: oclusiestoornis (gestoorde beet); crepitaties; lokale zwelling; mondbo-dem hematoom; gingiva laesie/hematoom; mobiele onderkaak; trismus; sensibiliteitsstoor-



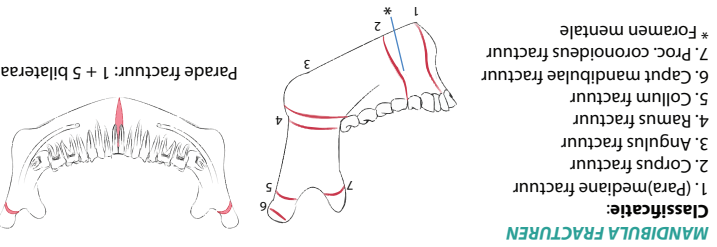

MANDIBULA FRACTUREN

Classificatie:

1. (Para)mediale fractuur

2. Corpus fractuur

3. Angulus fractuur

4. Ramus fractuur

5. Collum fractuur

6. Caput mandibulae fractuur

7. Proc. coronoideus fractuur

* Foramen mentale

MAXILLA FRACTUREN

Classificatie:

Enkelzijdig en dubbelzijdig voorkomen



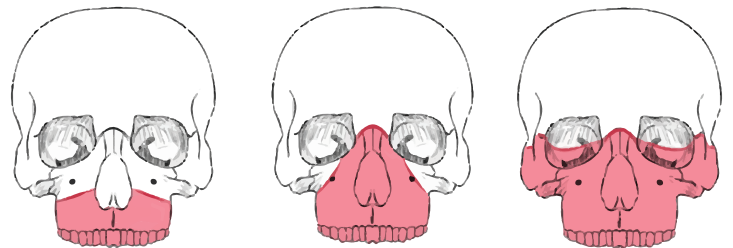

Le Fort I

fractuurlijn boven wortelpunt niveau, over neusbodem, door sinus maxillaris en proc. pterygoideus

Le Fort II

“piramide fractuur”, fractuurlijn door neusbrug, mediane wand orbita, margo infraorbitalis, voorwand sinus maxillaris, crista zygomaticoalveolaris, proc. pterygoideus

Le Fort III

fractuurlijn door neusrug, mediane orbitawand, orbitabodem, laterale orbitarand, corpus zygomaticus naar de fissura pterygopalatina, arcus zygomaticus



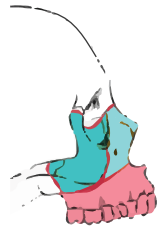

Symptomen I-III: oclusiestoornis; omgekeerde frontbeet; open beet; epistaxis; mobiel fractuurcomplex; hematoom buccale omslagplooï

Le Fort II: brilhaematoom; subconjunctivaal hematoom; diplopie; enophthalmus; sensibiliteitsstoornis n. infraorbitalis

Le Fort III: brilhaematoom; anosmie; liquorrhoea; blindheid; dislocatie midden gezicht naar caudaal-inferior

CAVE:

bedreigde ademweg door dorsocaudale verplaatsing fractuurcomplex; massale bloeding a. maxillaris